Der plattgedrückte Zustand des Delfinfossils *Romaleodelphis pollerspoecki* machte die Untersuchung der Schädelanatomie besonders schwierig. Ansicht von oben.
(Foto: M. Schellen-berger, SNSB-BSPG)



Der plattgedrückte Zustand des Delfinfossils *Romaleodelphis pollerspoecki* machte die Untersuchung der Schädelanatomie besonders schwierig. Seitliche Ansicht.
(Foto: M. Schellen-berger, SNSB-BSPG)



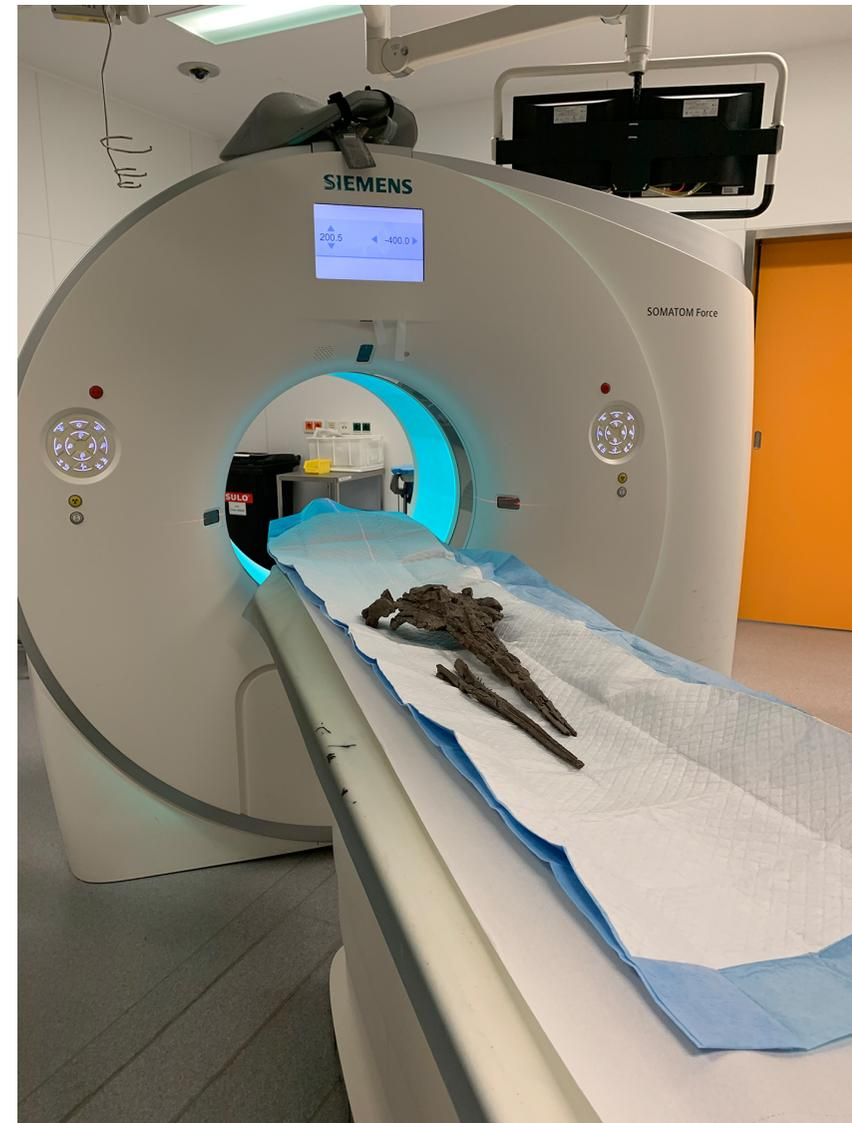

Der Schädel von *Romaleodelphis pollerspoecki* im CT der Klinik und Poliklinik für Radiologie am Klinikum der LMU München
(Foto: Catalina Sánchez Posada)

